

Tafel VIII.

Tafel VIII.

In der oberen Hälfte links rote Blutkörperchen, vereinzelt oder zu Geldrollen gehäuft, manche sind noch gefärbt, manche ausgelaugt, andere mit gezackten Rändern, von der Seite gesehen haben sie biskuitähnliche Form.

Unter diesen konzentrisch geschichtete *Corpuscula amylacea* (Prostata-Amyloide).

In der oberen Hälfte rechts Eiterkörperchen in Form von runden, verzogenen oder amöbenförmigen gekörnten Körperchen, teils vereinzelt, teils zusammengehäuft, oben mit verschwommenen Rändern nach Behandlung mit Kalilauge, unten mit deutlichen Körnern nach Essigsäurebehandlung.

In der unteren Hälfte links Spermatozoiden mit einem verbogenen oder zu einer Schlinge geformten oder ausgestreckten Schwanz.

In der unteren Hälfte rechts Gewebsfetzen des Zottenkrebses (nach Peyer gezeichnet), kleine Vergrößerung.



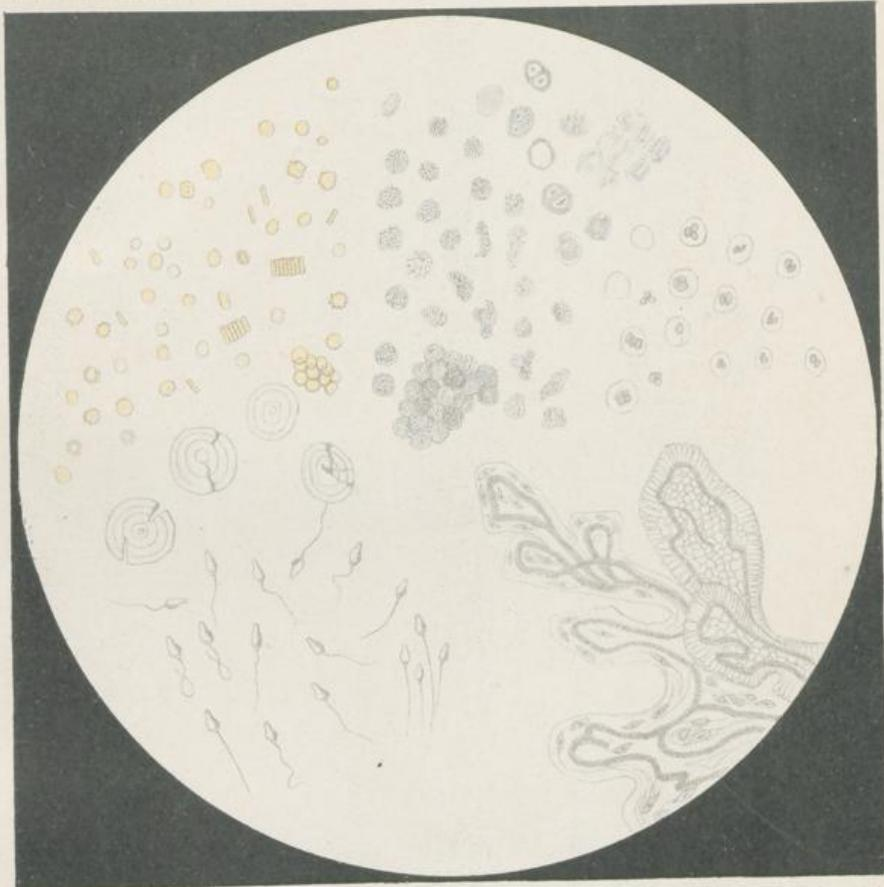

En. Souffl. del.

Th. Bannworth. Chromolith.

